Предлог Национална патека за тумори максиларниот синус(МАКС -1)

ИСЛЕДУВАЊА

ПАТОЛОГИЈА



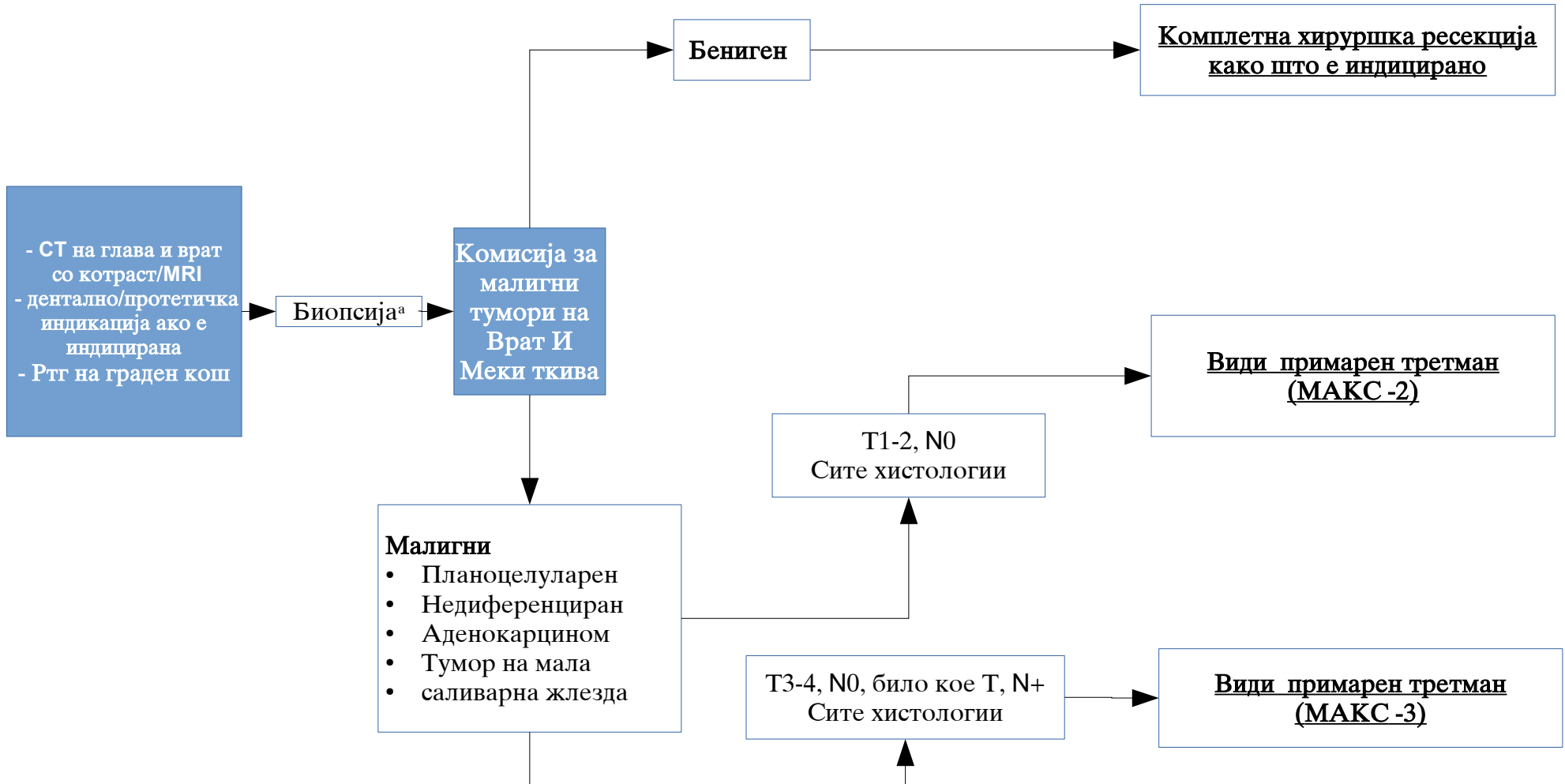

^a Биопсија

- трансназална
- иглена биопсија

Предлог Национална патека за тумори максиларниот синус(МАКС -2)





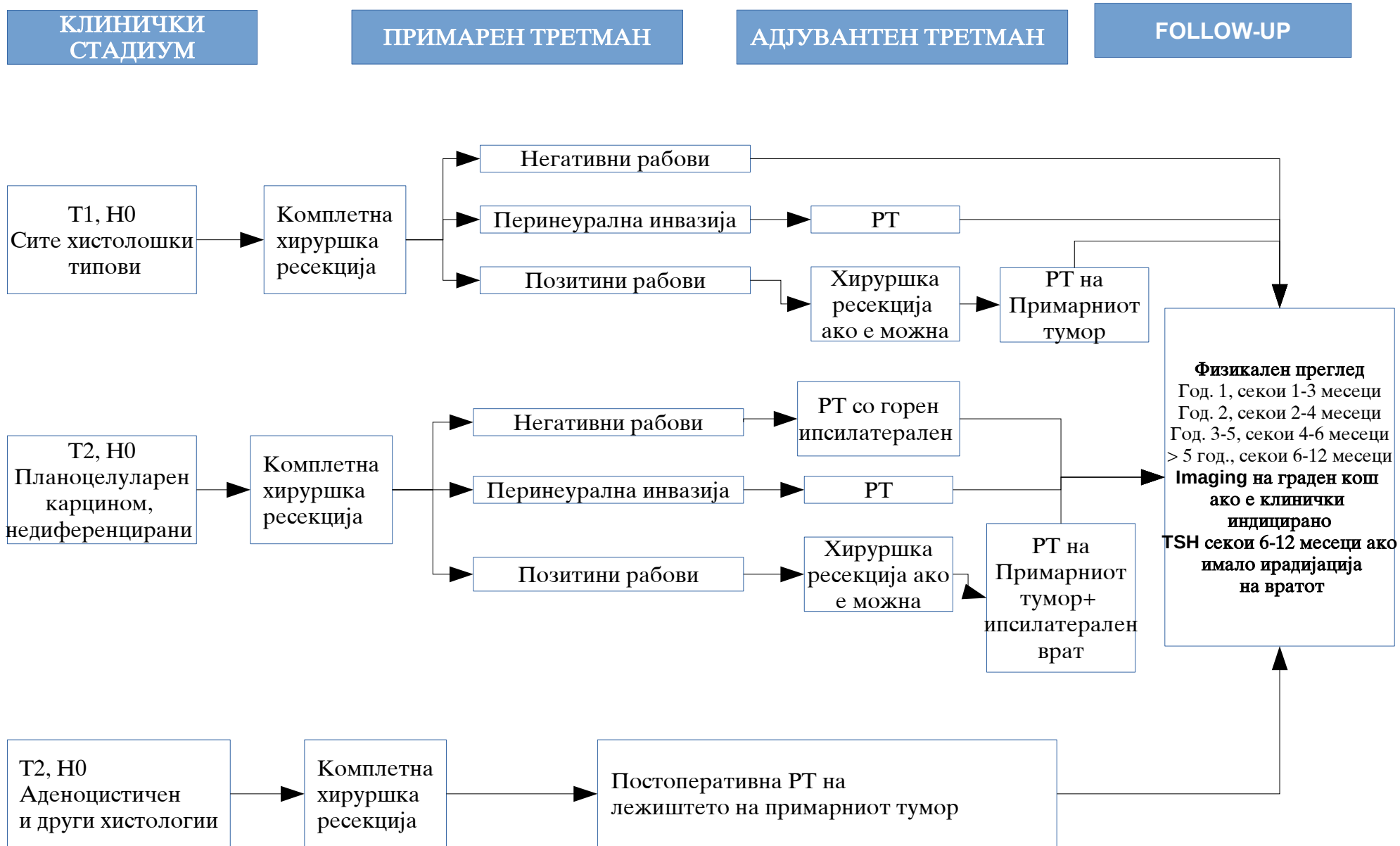

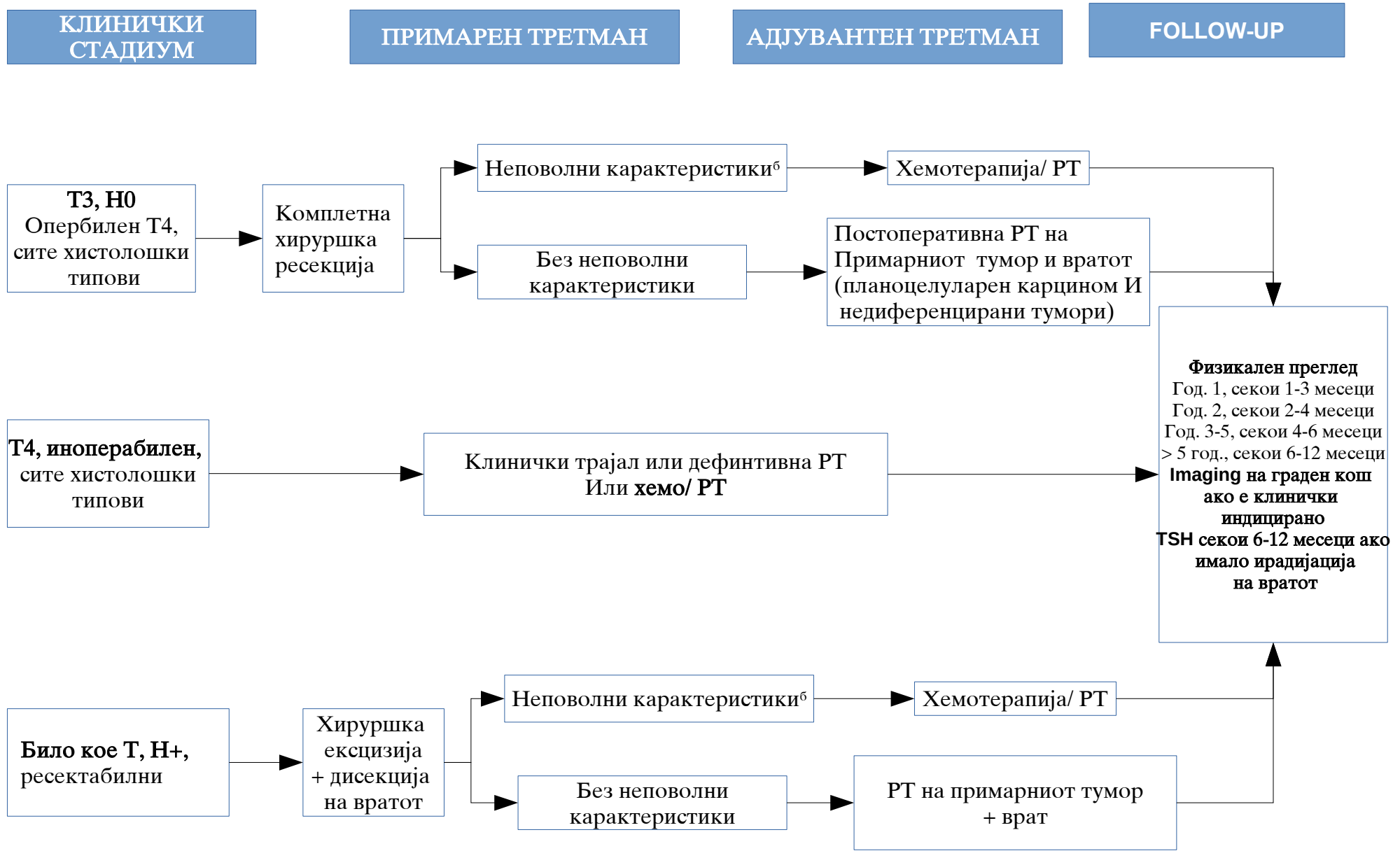

^бНеповолни карактеристики вклучуваат позитивни маргини и перинеурална инвазија